

NLT特別アドバンスコース

# 埋伏歯の病因と臨床

—知らない病気は、診断できない—

なぜ下顎第二大臼歯は近心傾斜したのか？



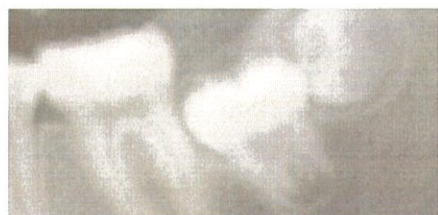

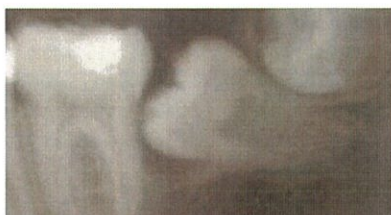

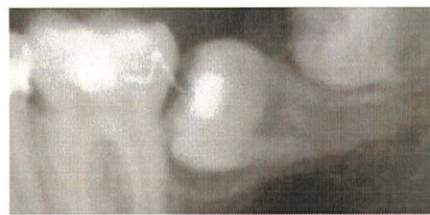

なぜ下顎第一大臼歯は埋伏したのか？



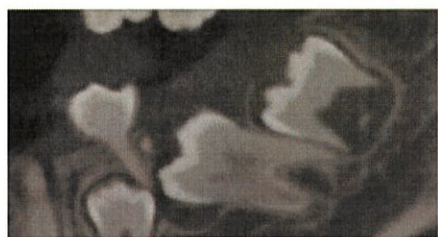

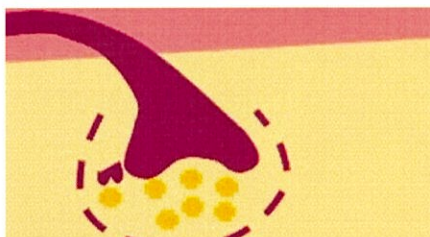

下顎左側犬歯と歯牙腫をつなく管状構造物とは？



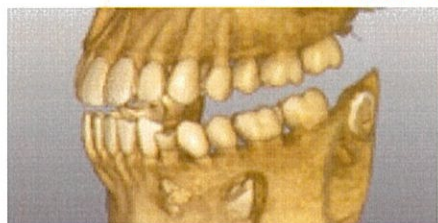

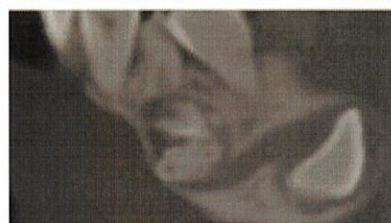

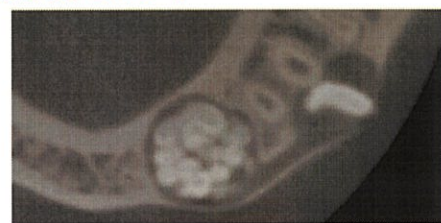

これらの症例の診断と治療について、出版記念講演で解説します！

## 講演内容

- 萌出嚢胞で下顎大臼歯は近心傾斜する？
- 導帯管(歯導帯)とは何か？
- 導帯管(歯導帯)は歯嚢内組織液の排出器官との著者の仮説について
- 含歯性嚢胞のドレーン療法
- 導帯管内にある歯牙腫と歯嚢内にある歯牙腫の違い
- 歯牙腫は歯嚢で発生し導帯管(歯導帯)に流されること
- 歯牙腫嚢胚分裂説
- 含歯性嚢胞は組織液排出障害か？

## 参考図書

『埋伏歯の病因と臨床  
発生機序の理解が  
診断と治療を変える』

著者：野田隆夫・野田雅代  
発行：永末書店



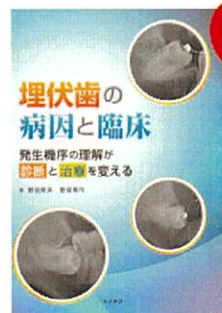

新刊!!

## 講師

野田 隆夫

東京医科歯科大学卒業  
歯学博士  
野田矯正歯科クリニック院長



## 日程

2026年12月17日(木)

10:00~16:00

## 会場

ワイムお茶の水(JR御茶ノ水駅徒歩4分)  
〒101-0062 東京都千代田区神田駿河台2-1-20  
お茶の水ユニオンビル 御茶ノ水安田ビル4F

## 受講料

27,500円(税込)

## 受講料振込先

三菱UFJ銀行  
昭島支店(普通)0309309  
NLT矯正研究所代表野田隆夫

## 後援

株式会社 松風 矯正課

(株)松風 矯正課 NLTセミナー係  
〒113-0034 東京都文京区湯島3-16-2  
TEL03-3832-1824/FAX 03-3832-7682

## お問い合わせ



左記の二次元バーコードより必要事項をご入力いただきお申込み下さい。

※受付後、土日祝を除く3営業日以内に担当者より申し込み受付のご返信をいたします。

※お申込みから土日祝を除く5営業日以上経過しても返信がない場合、大変お手数ですが(株)松風までご連絡ください。

※お申し込み時のメールアドレスは、今後セミナー関連のご連絡に使用いたしますので、確認しやすいものをご使用ください。